

45º CONGRESSO DE  
ESTOMATOLOGIA  
E PATOLOGIA ORAL

17 A 19 DE JULHO DE 2019  
MACEIÓ - ALAGOAS

INTERLIGAÇÃO ENTRE DOENÇAS BUCAS E SISTÊMICAS



## CONFERÊNCIA CLÍNICO-PATOLÓGICA: "LESÕES EM TECIDOS MOLES BUCAIS"

Coordenação:

**Lélia Batista de Souza** – Universidade Federal do Rio Grande do Norte (UFRN)

**Maria Antonia Zancanaro de Figueiredo** – Pontifícia Universidade Católica do Rio Grande do Sul (PUCRS)

45º CONGRESSO DE  
ESTOMATOLOGIA  
E PATOLOGIA ORAL

17 A 19 DE JULHO DE 2019  
MACEIÓ - ALAGOAS

INTERLIGAÇÃO ENTRE DOENÇAS BUCAIS E SISTÊMICAS



## CONFERÊNCIA CLÍNICO- PATOLÓGICA: "LESÕES EM TECIDOS MOLES BUCAIS"

### CASO 1

**Thomas P. Sollecito – apresentador**

Penn Dental Medicine- EUA

**Ricardo Santiago Gomez – discutidor**

Universidade Federal de Minas Gerais (UFMG)



# CONFERÊNCIA CLÍNICO-PATOLÓGICA: "LESÕES EM TECIDOS MOLES BUCAIS"

## CASO 1

- 43 yo female presented to our Oral Medicine clinic with:
- C/C :
  - "I have burning in my mouth".
- HPI:
  - The burning started 11 months prior with unknown triggers.
  - She also developed intermiMent oral ulceraNons with the burning during the 11 months which was managed with Prednisone.



## CONFERÊNCIA CLÍNICO-PATOLÓGICA: "LESÕES EM TECIDOS MOLES BUCAIS"

### CASO 1

- Ulcers resolved but difficulty tolerating the Prednisone.
- Burning persisted and given trials of Nystatin and Valtrex by primary care physician.
- Burning described as constant and mainly on anterior tongue and hard palate.
- No known relieving factors.
- Food in general exacerbates the burning.



# CONFERÊNCIA CLÍNICO-PATOLÓGICA: "LESÕES EM TECIDOS MOLES BUCAIS"

## CASO 1

### Physical Exam:

- Face: ScaMerod erythema on lips and chin.







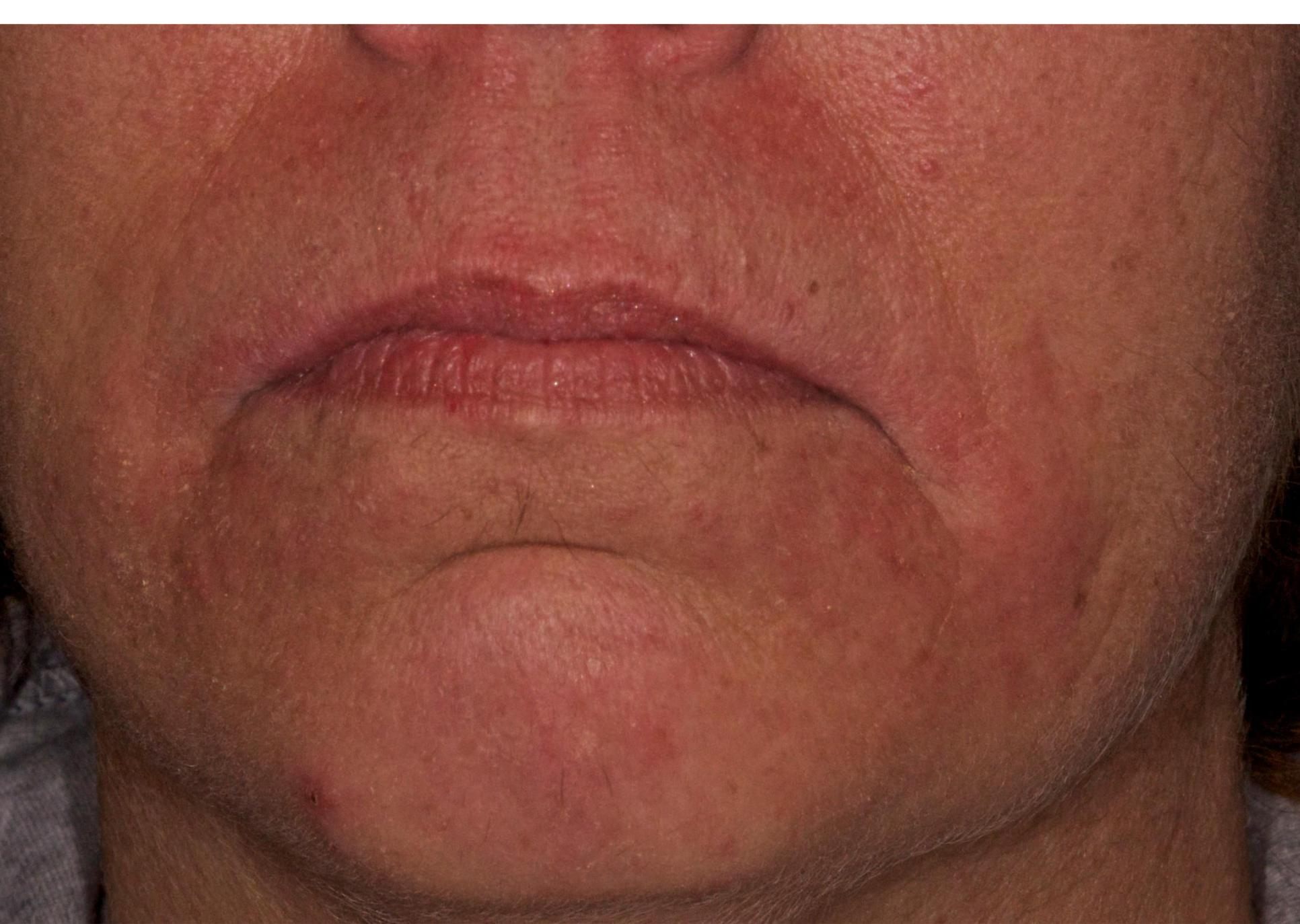

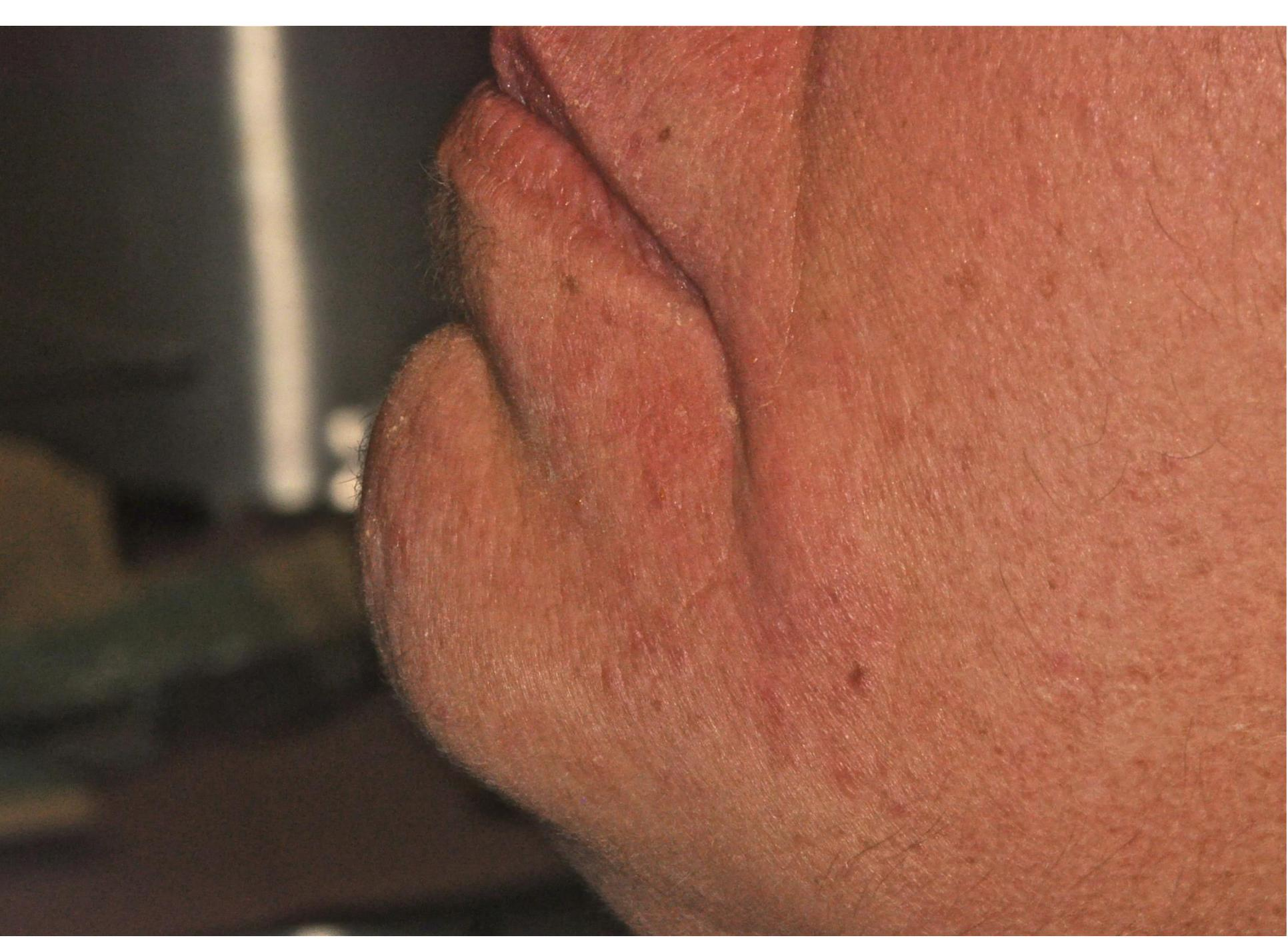

# CONFERÊNCIA CLÍNICO-PATOLÓGICA: "LESÕES EM TECIDOS MOLES BUCAIS"

## CASO 1

Physical Exam:

IOE:

- Erythema on buccal mucosa, bilaterally.
- Generalized erythema on maxillary buccal gingiva, bilaterally.
- Erythema mixed with petechiae on hard palate.
- Depapillated fissured white coated tongue.







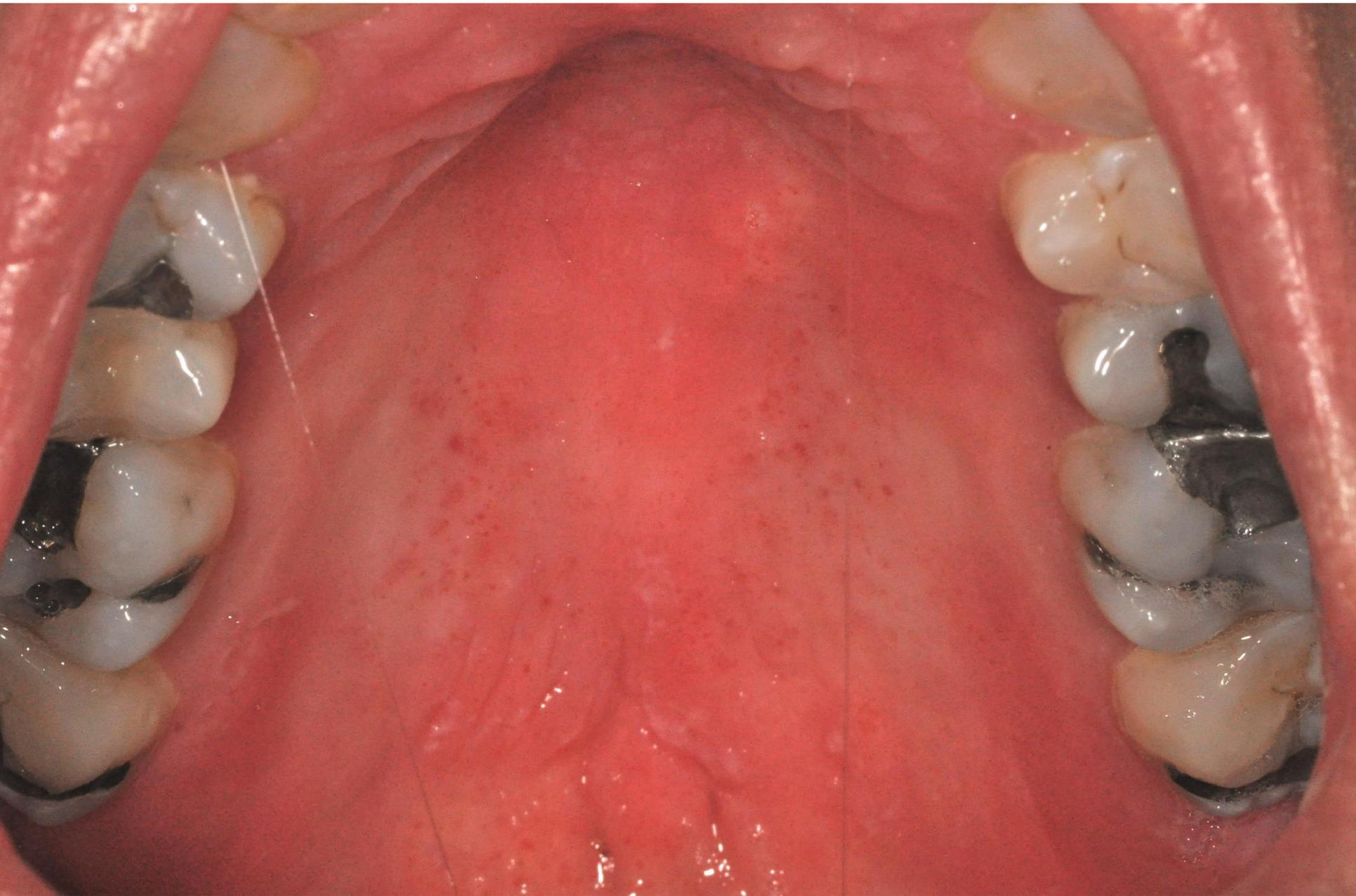

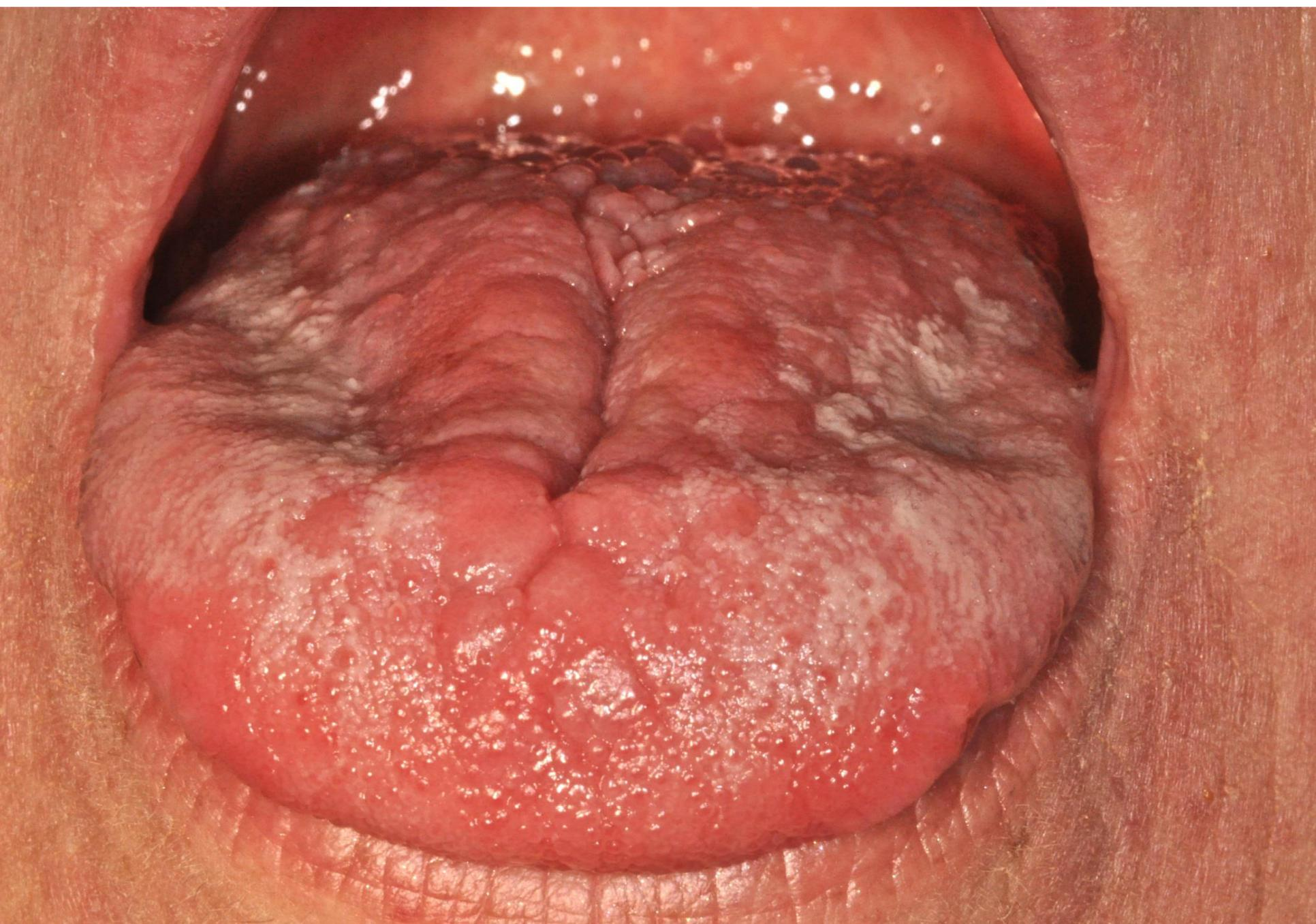

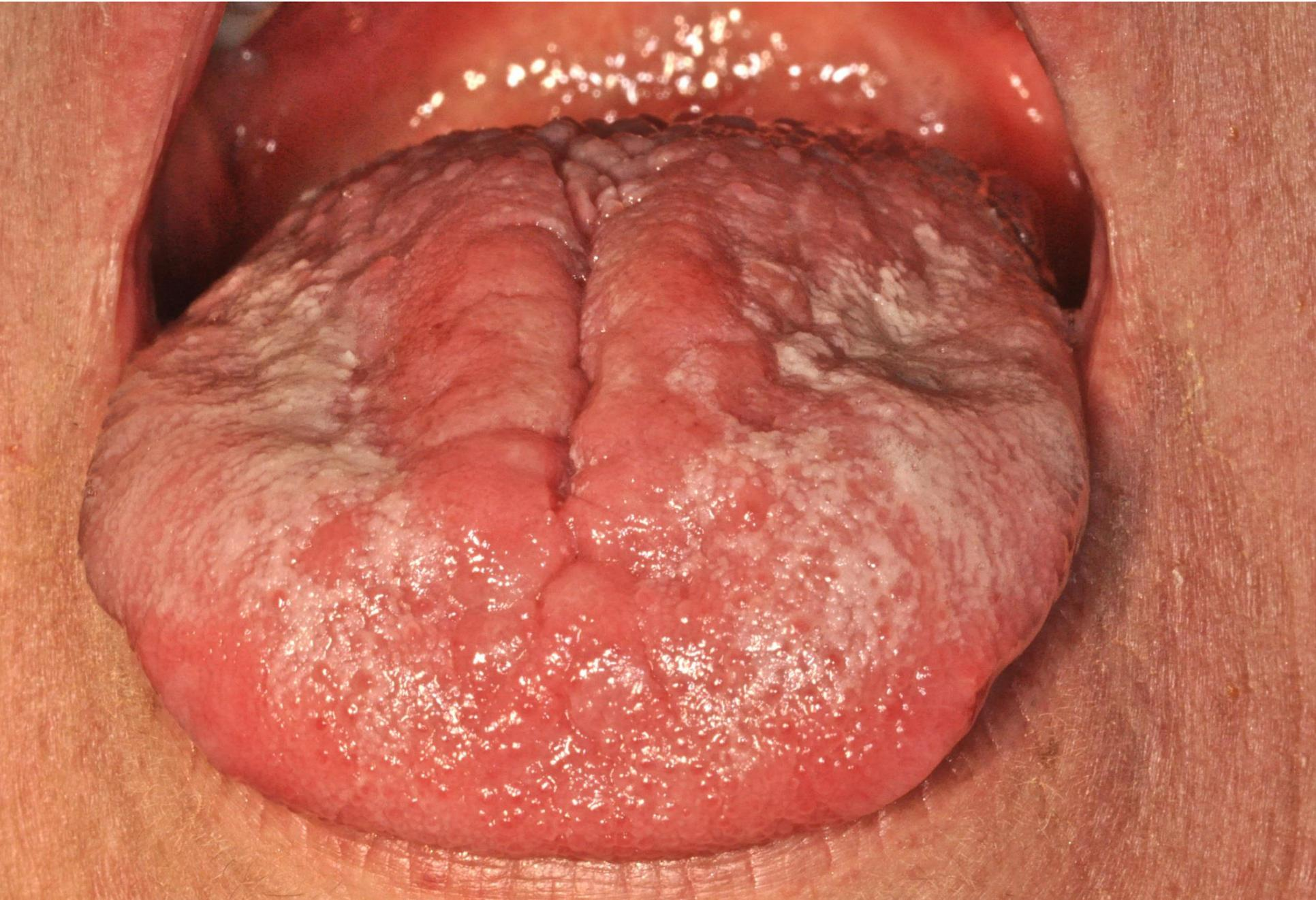

45º CONGRESSO DE  
ESTOMATOLOGIA  
E PATOLOGIA ORAL

17 A 19 DE JULHO DE 2019  
MACEIÓ - ALAGOAS

INTERLIGAÇÃO ENTRE DOENÇAS BUCAIS E SISTÊMICAS



## CONFERÊNCIA CLÍNICO- PATOLÓGICA: "LESÕES EM TECIDOS MOLES BUCAIS"

### CASO 2

**Fabio Ramoa Pires – apresentador**

Universidade do Estado do Rio de Janeiro (UERJ)

**Gustavo Pina Godoy – discutidor**

Universidade Federal de Pernambuco (UFPE)



# CONFERÊNCIA CLÍNICO-PATOLÓGICA: "LESÕES EM TECIDOS MOLES BUCAIS"

## CASO 2

- Mulher, 68 anos, lesão na língua, tempo de evolução desconhecido



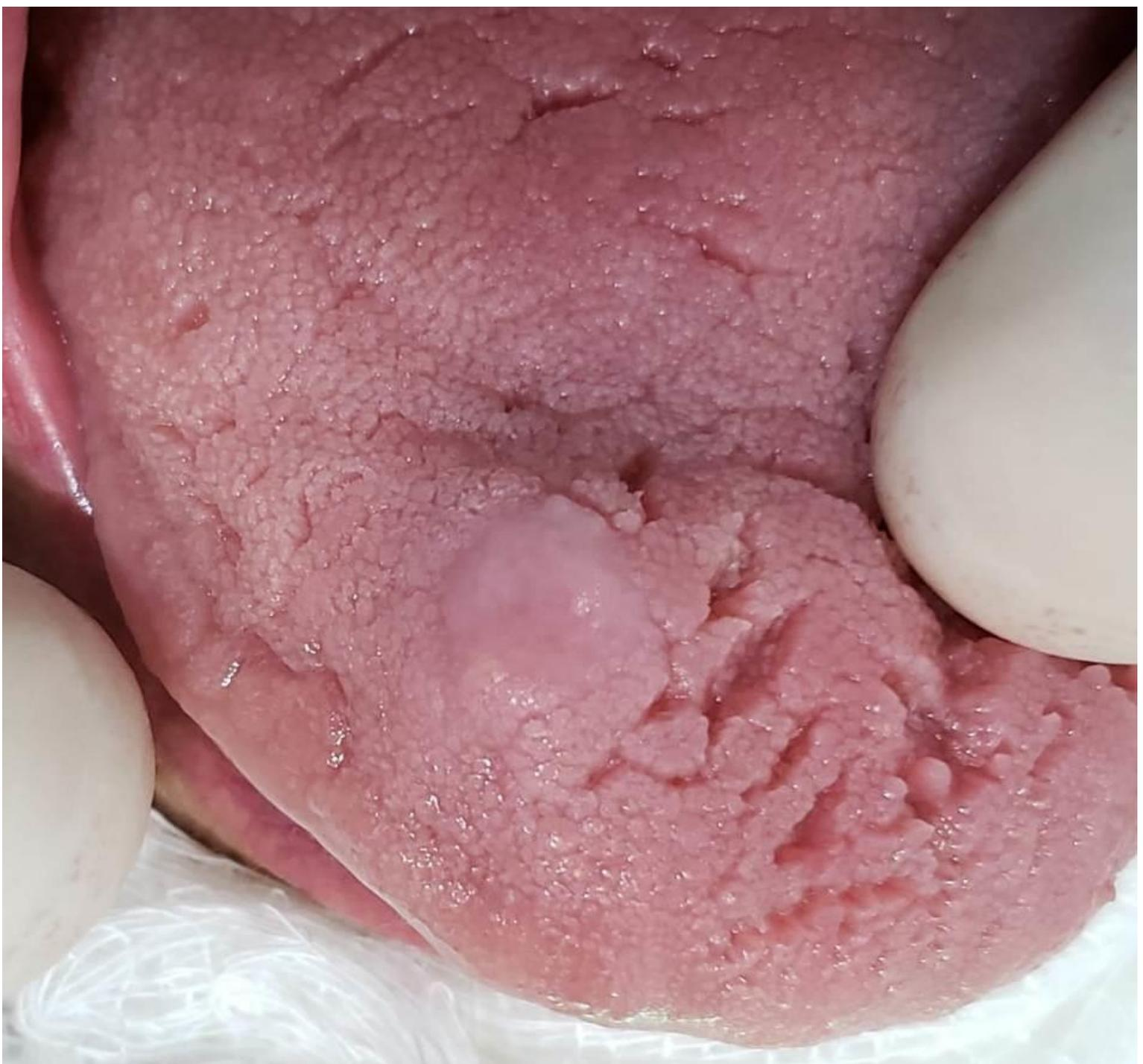

45º CONGRESSO DE  
ESTOMATOLOGIA  
E PATOLOGIA ORAL

17 A 19 DE JULHO DE 2019  
MACEIÓ - ALAGOAS

INTERLIGAÇÃO ENTRE DOENÇAS BUCAIS E SISTÊMICAS



## CONFERÊNCIA CLÍNICO- PATOLÓGICA: "LESÕES EM TECIDOS MOLES BUCAIS"

### CASO 3

**Ana Paula Negreiros Nunes Alves – apresentador**  
Universidade Federal do Ceará (UFC)

**Tatiana Nayara Libório Kimura – discutidor**  
Universidade Federal do Amazonas (UFAM)



## CONFERÊNCIA CLÍNICO-PATOLÓGICA: "LESÕES EM TECIDOS MOLES BUCAIS"

### CASO 3

- Paciente C. S. P., 27 anos.
- Lesão séssil, de coloração esbranquiçada, medindo cerca de 3,0 cm, localizada em palato duro, com tempo de evolução aproximadamente de 2 meses.



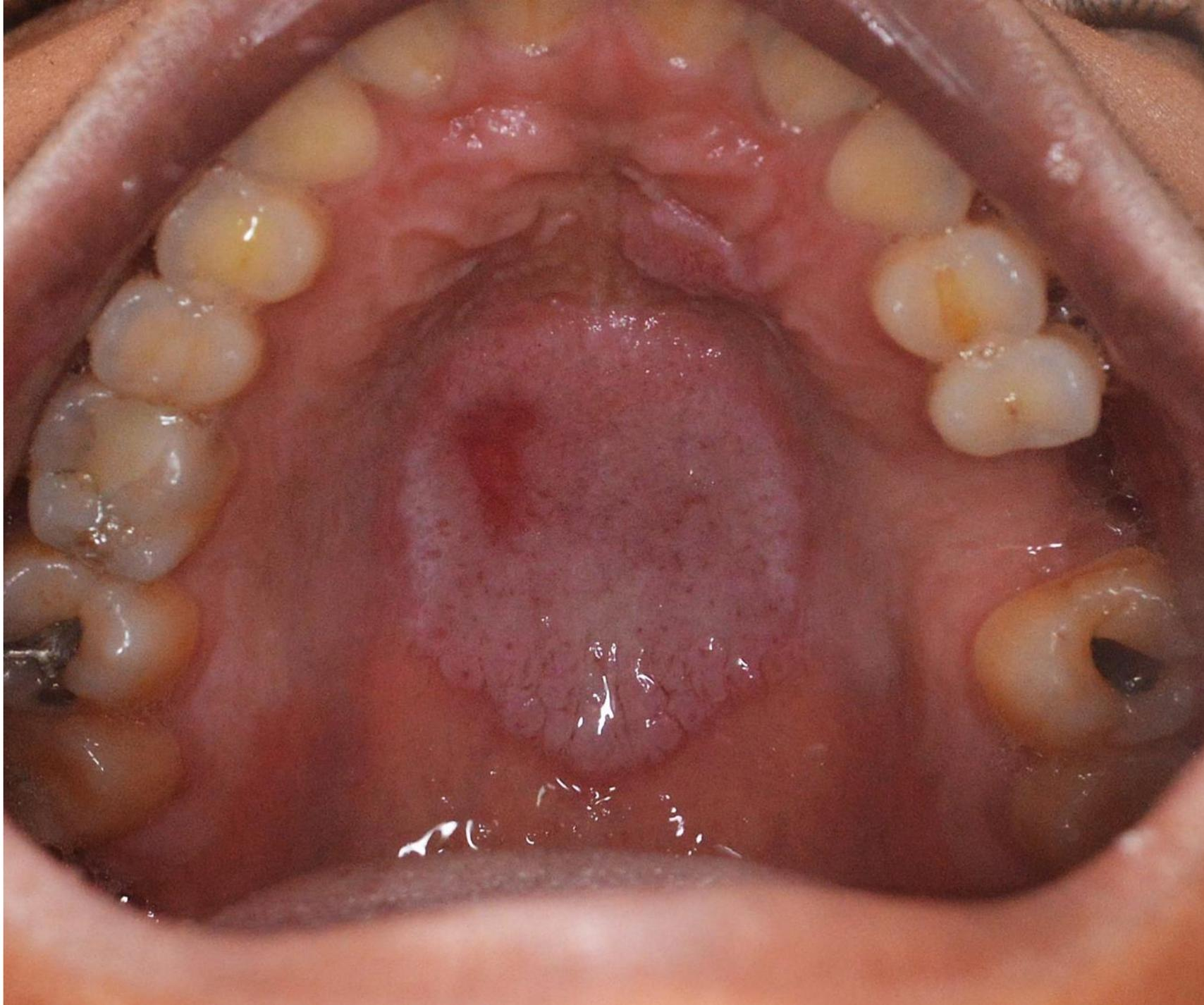

45º CONGRESSO DE  
ESTOMATOLOGIA  
E PATOLOGIA ORAL

17 A 19 DE JULHO DE 2019  
MACEIÓ - ALAGOAS

INTERLIGAÇÃO ENTRE DOENÇAS BUCAIS E SISTÊMICAS



## CONFERÊNCIA CLÍNICO- PATOLÓGICA: "LESÕES EM TECIDOS MOLES BUCAIS"

### CASO 4

**Ana Carolina Fragoso Motta – apresentador**

Universidade de São Paulo, Ribeirão Preto (FORP-USP)

**Maria Elisa Rangel – discutidor**

Universidade Federal do Rio de Janeiro (UFRJ)



## CONFERÊNCIA CLÍNICO-PATOLÓGICA: "LESÕES EM TECIDOS MOLES BUCAIS"

### CASO 4

- Masculino, 72 anos, cor amarela, apresentando pápulas e placas vermelhas em palato duro, assintomáticas, com tempo de evolução desconhecido. Achado clínico durante consulta odontológica em unidade básica de saúde.

