

Caso 1

Discutidora: Ana Paula Negreiros Nunes Alves –
Univerisade Federal do Ceará

Apresentador: José M. Aguirre. Universidad del País
Vasco/EHU. España

José M. Aguirre. Departamento de Estomatología II. UFI 11/25
Universidad del País Vasco/EHU. España

Mujer de 17 años que desde el verano de 2014 refiere episodios repetidos de hinchazón labial inferior, inicialmente y mas en el lado izquierdo. La primera vez relata que tras un herpes labial, sin confirmar.



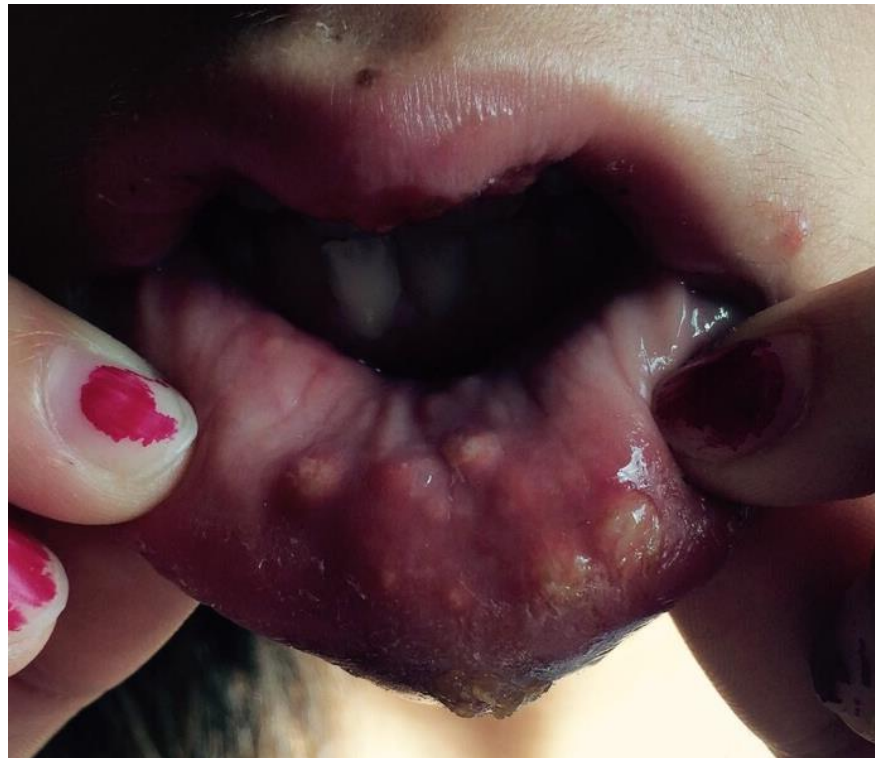

Caso 2

Discutidor: Elismauro Francisco de Mendonça-
Universidade Federal de Goiás.

Apresentador: Dr. Adalberto Mosqueda Taylor-
Universidad Autónoma Metropolitana Xochimilco,
México, D.F.

Datos clínicos

- Mujer de 62 años.
- Originaria y residente de la ciudad de México.
- Derivada a servicio de medicina bucal por presentar desde hace un mes ardor bucal sin causa aparente.
- Desde hace un año presenta lesión tumoral en paladar, la cual es asintomática.
- Niega antecedentes patológicos, quirúrgicos o traumáticos de importancia.
- Desdentada total y portadora de prótesis desde hace varios años.





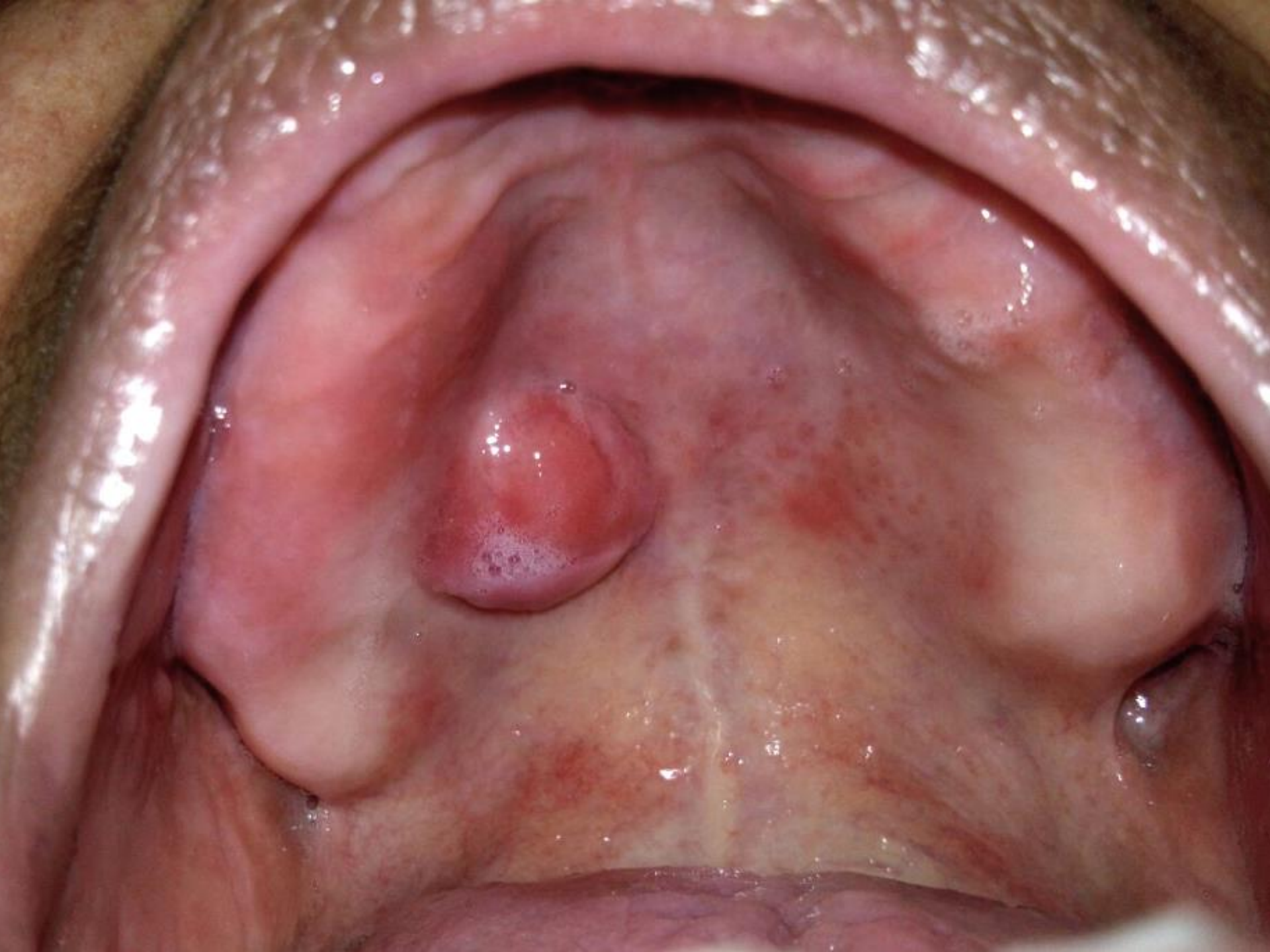

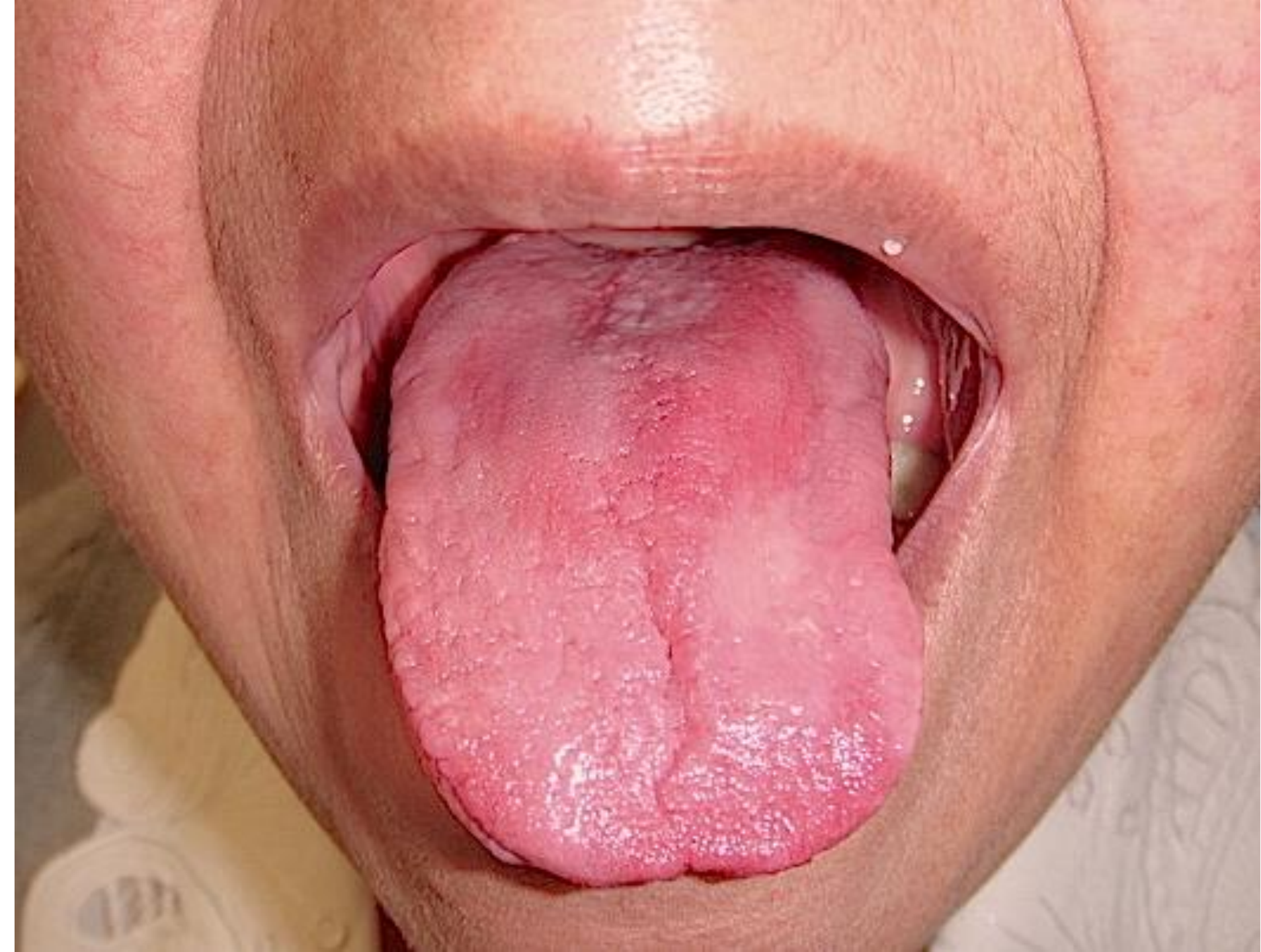

Caso 3

Mulher de 75 anos de idade, queixando-se de um caroço indolor no dorso da língua com 1 mês de duração.

Discutidor: Dr. Bruno Augusto Benevenuto de Andrade-
Universidade Federal do Rio de Janeiro

Apresentador: Danyel Elias da Cruz Perez- Universidade
Federal de Recife





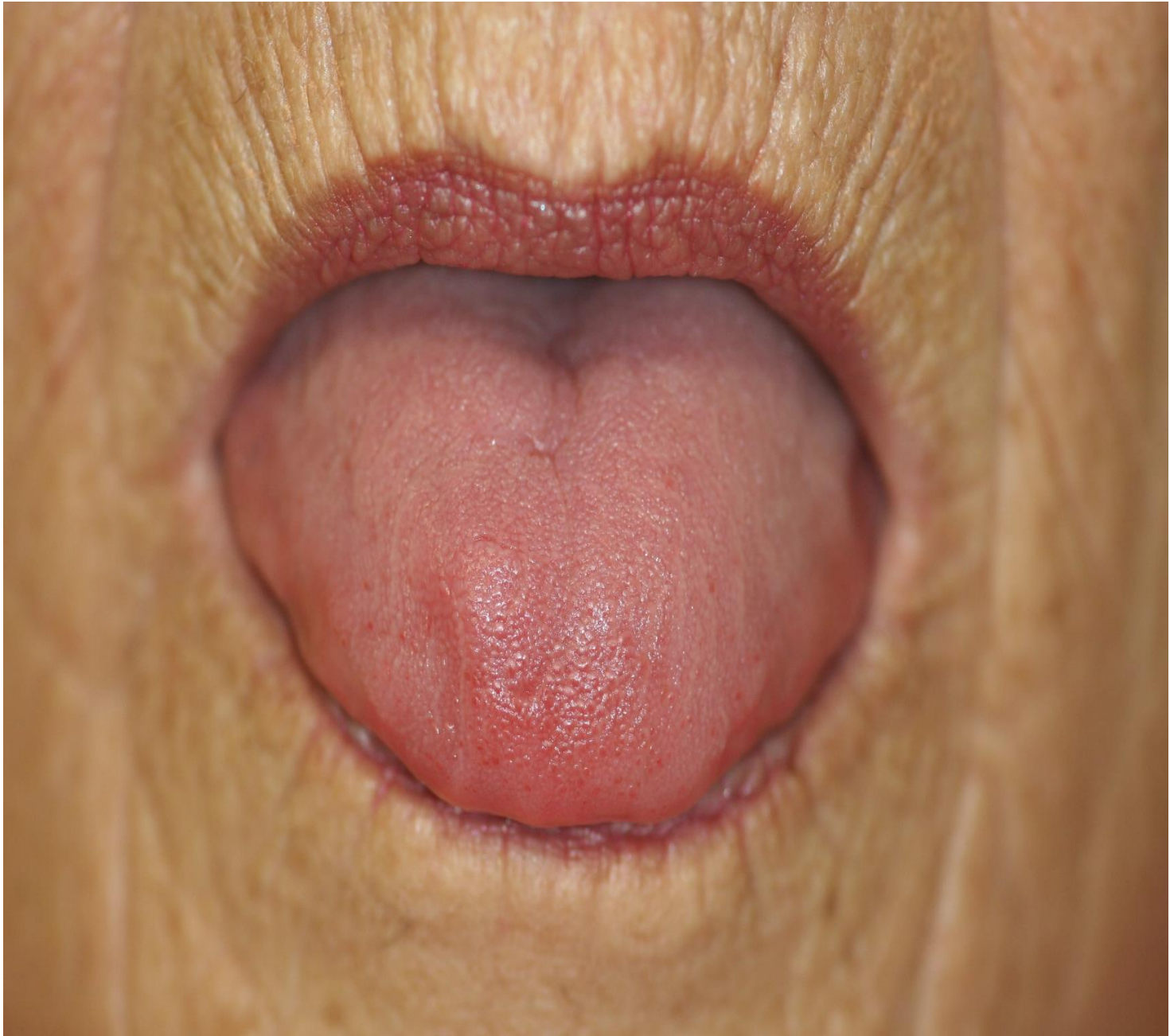

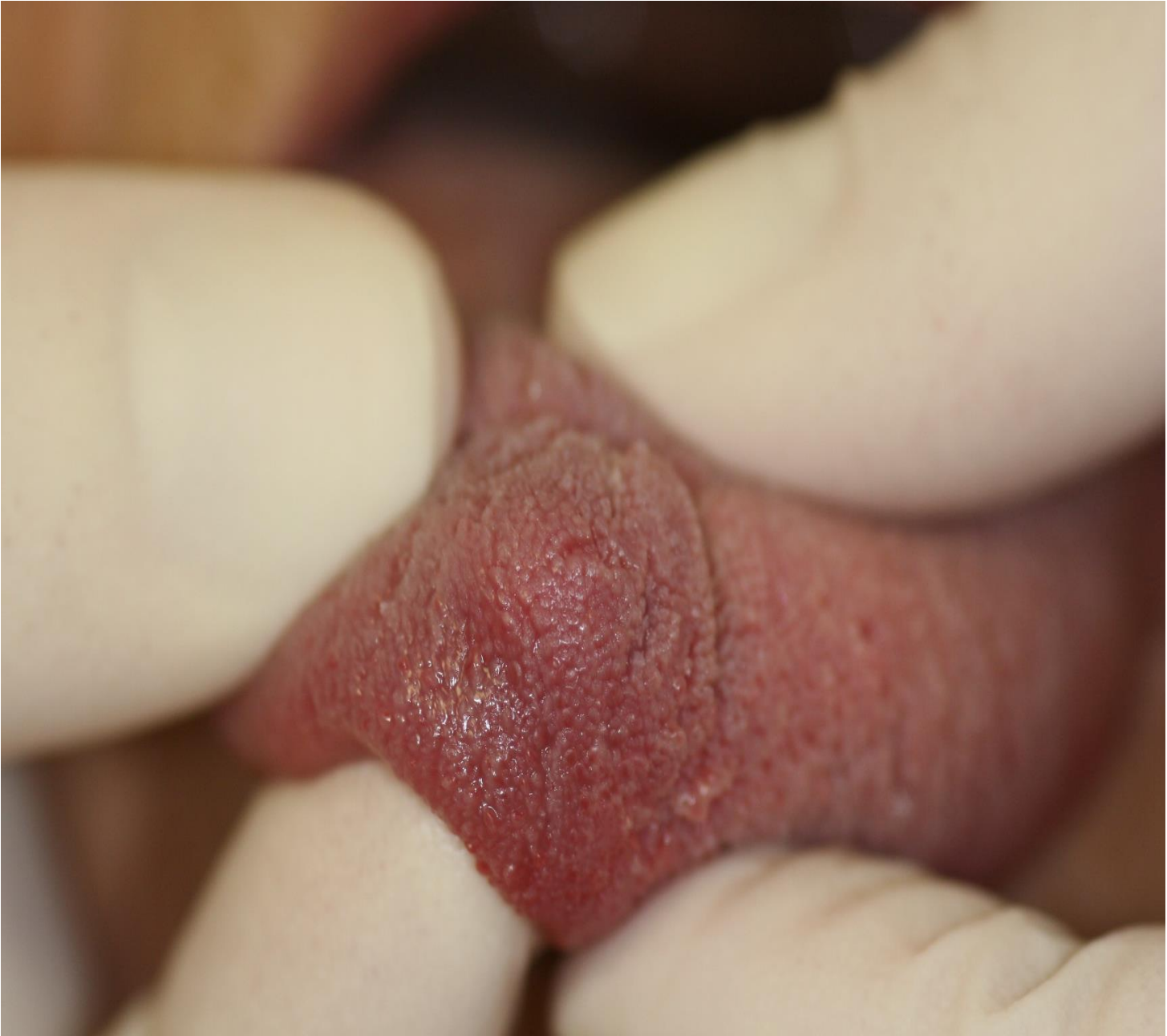

Caso 4

Paciente sexo masculino de 43 anos com lesão nodular em lábio superior, assintomática.

Discutidor: Norberto Sugaya- F.O. Universidade de São Paulo

Apresentador: Elismauro Francisco de Mendonça- Universidade Federal de Goiás.

