

Conferência Clinicopatológica

XXI Congresso Brasileiro de Estomatologia e Patologia Bucal
5th World Congress of the International Academy of Oral Oncology



Moderadores:

Dr. André Caroli Rocha (HC-FMUSP/AC Camargo Cancer Center)

Dr. Alan Roger dos Santos Silva (UNICAMP)



Caso clínico #1

Enviado por Prof. Celso Augusto Lemos (FOUSP)

Discutido por Prof. Daniel Galera Bernabé (UNESP-Araçatuba)

Dados clínicos

- Gênero: feminino
- Idade: 30 anos
- Leucoderma
- Queixa principal: “sinto dor ao deglutir”
- Evolução: 3 meses





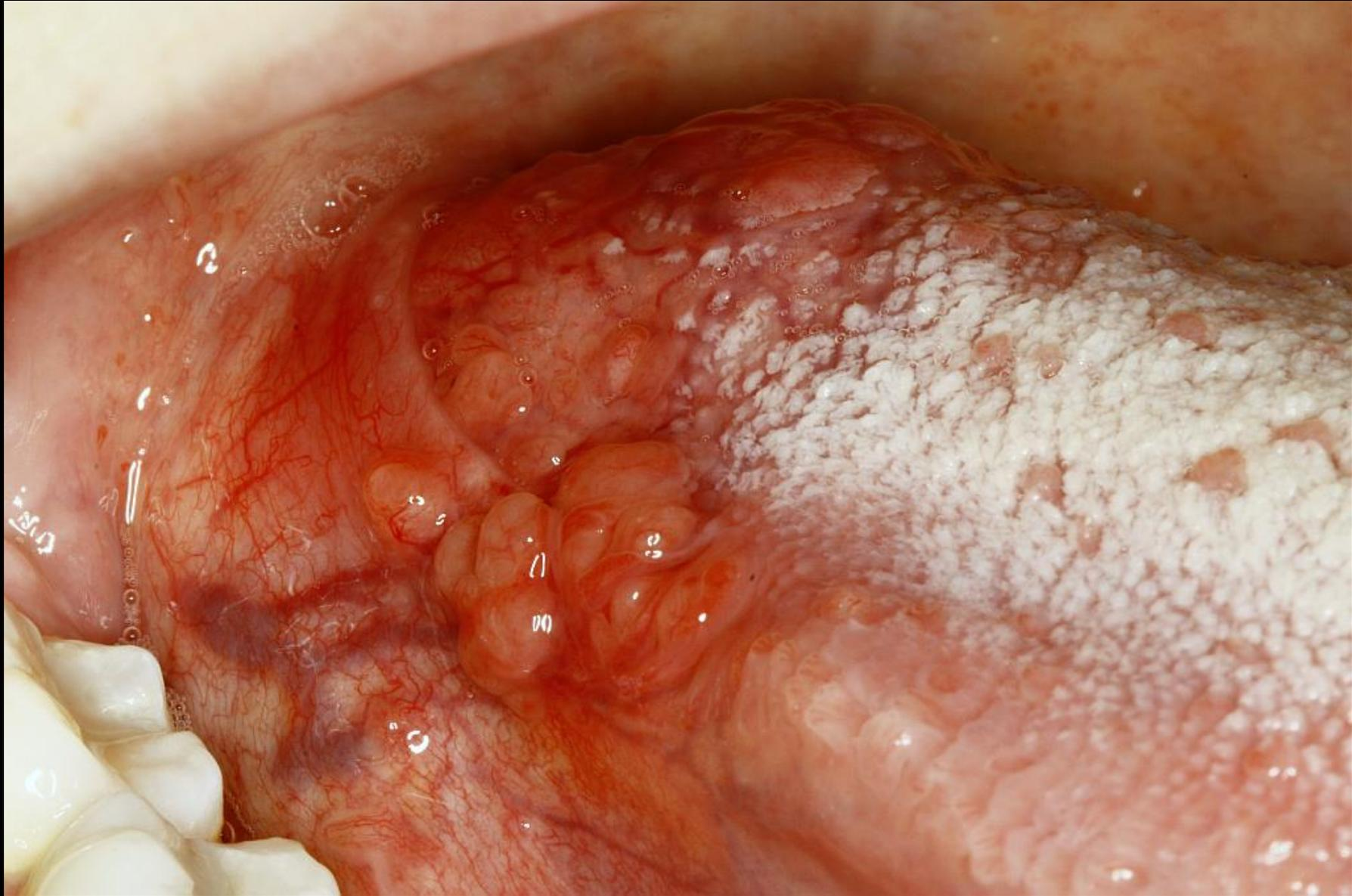

Caso clínico #2

Enviado por Prof. João Adolfo Costa Hanemann (UNIFAL-MG)

Discutido por Prof. Fabio Ramoa Pires (UERJ/Universidade Estácio de Sá)

Dados clínicos

- Gênero: masculino
- Idade: 24 anos
- Melanoderma
- Queixa principal: lesão assintomática
- Duração aproximada: 18 meses







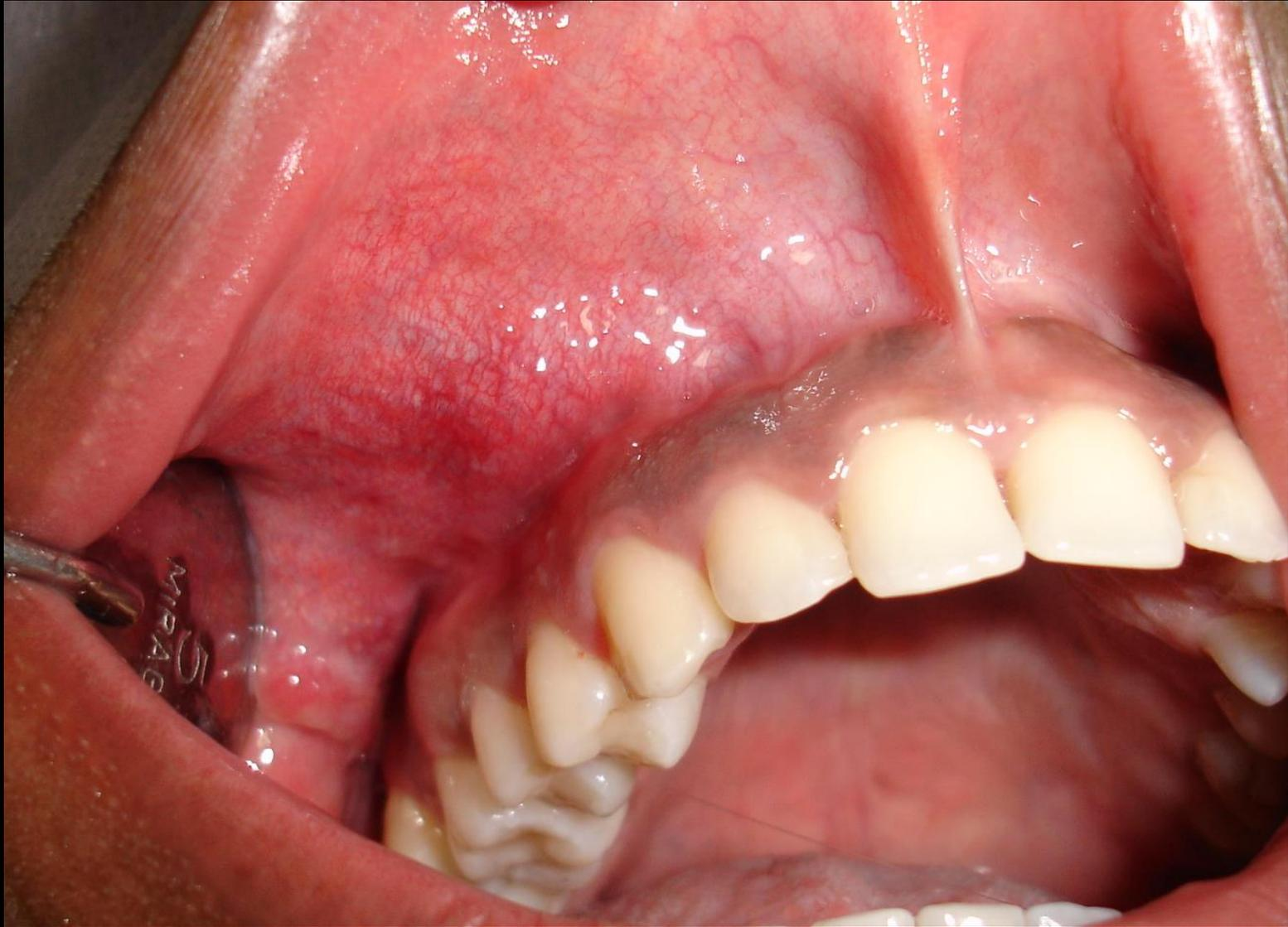

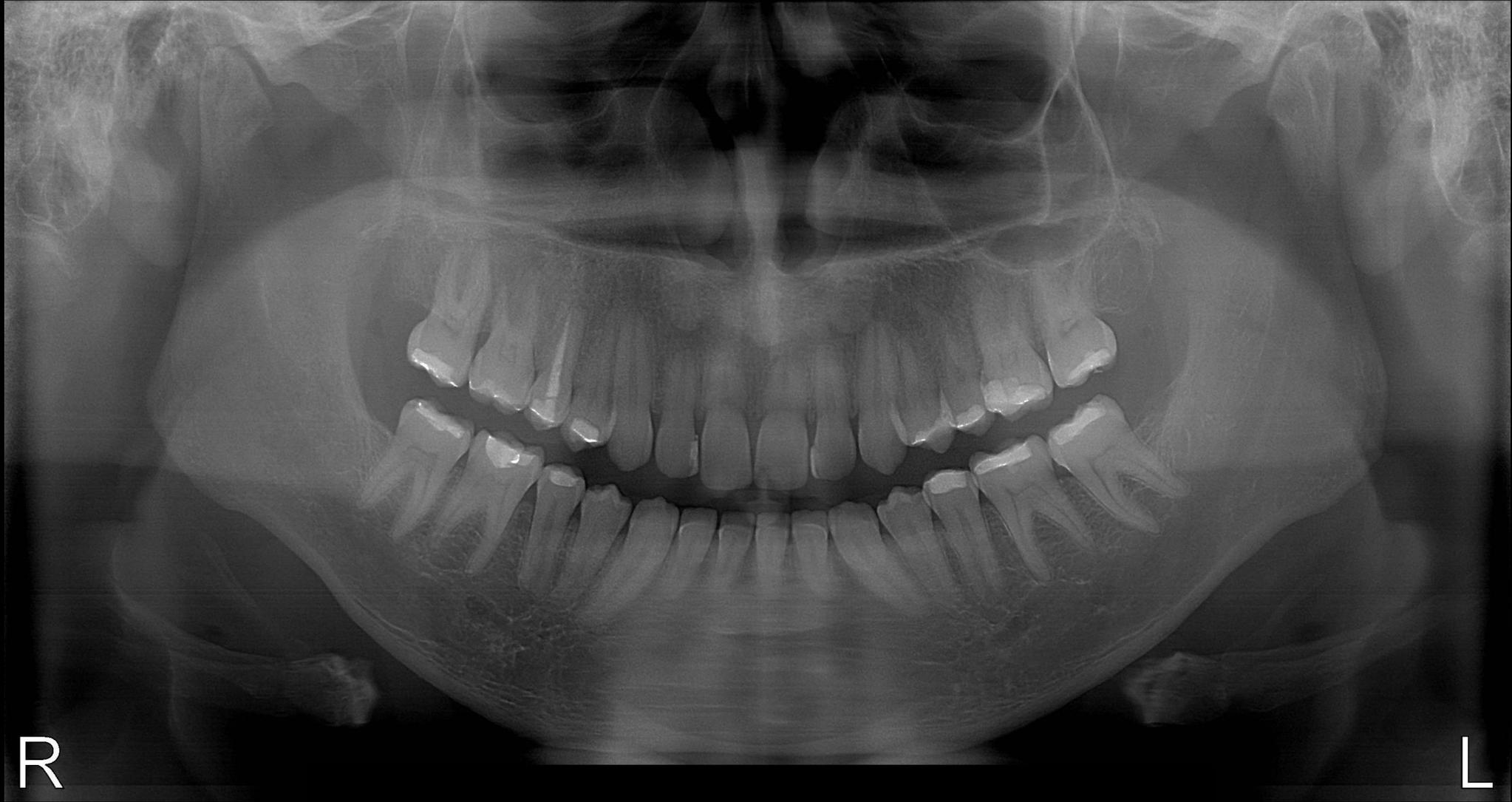

Caso clínico #3

Enviado por Prof. Luiz Alcino Monteiro Gueiros (UFPE)
Discutido por Profa. Janete Dias Almeida (UNESP-São José dos Campos)

Dados clínicos

- Gênero: feminino
- Idade: 54 anos
- Melanoderma
- Queixa principal: tumefação assintomática em palato duro
- Evolução: 6 meses





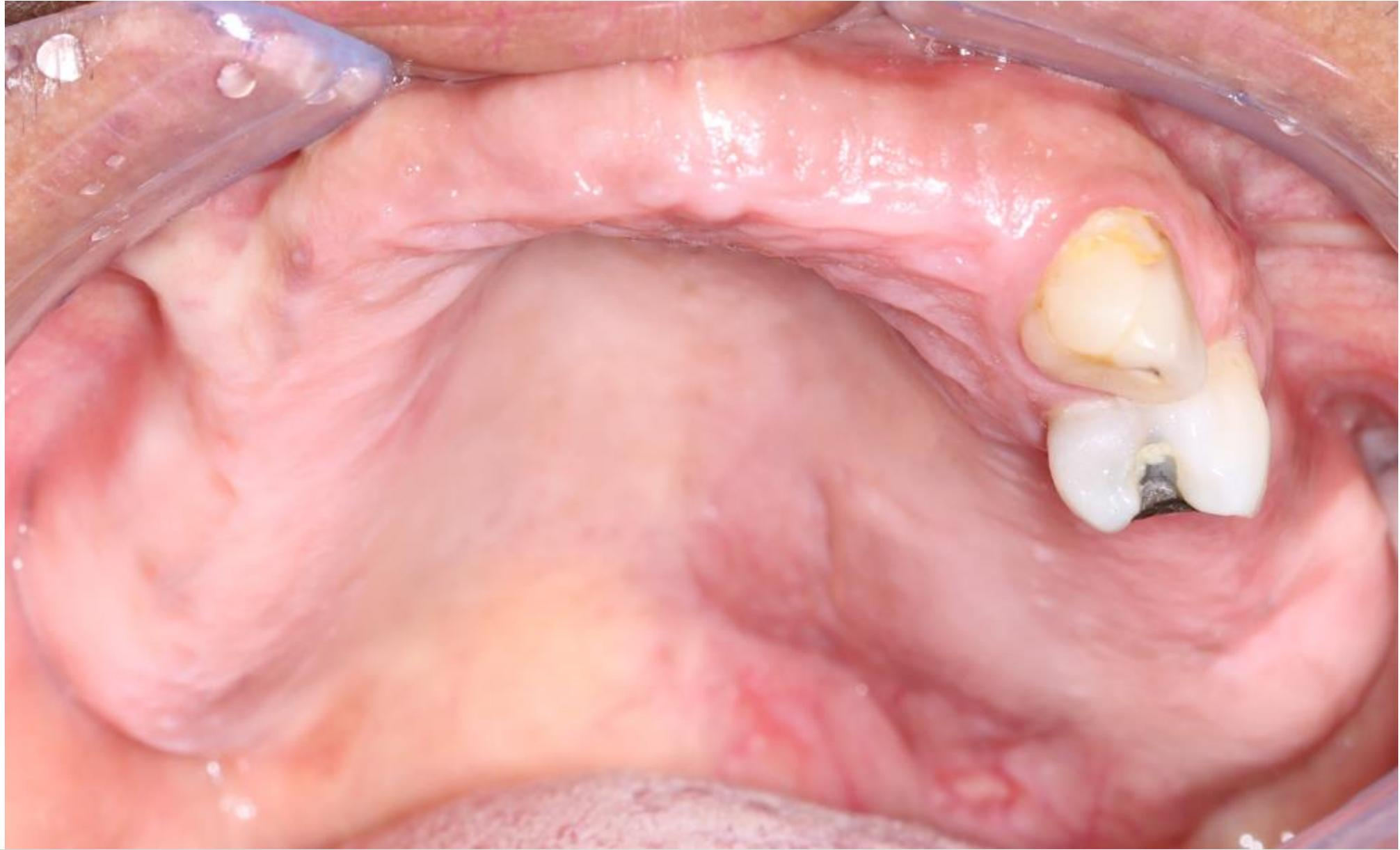

Caso clínico #4

Enviado por Prof. Vinicius Coelho Carrard (UFRGS)

Discutido por Prof. Eduardo Rodrigues Fregnani (Hospital Sírio Libanês)

Dados clínicos

- Gênero: Feminino
- Idade: 64 anos
- Leucoderma
- Queixa principal: Dor na língua e na garganta
- Evolução: 1 mês
- Histórico médico pregresso: transplante cardíaco há 1 ano (rejeição 4 dias após o transplante e episódio de sangramento duodenal)

